

## Radiographies originales

Dr. Menzler, Service d'Orthopédie générale  
Schweinfurt Allemagne



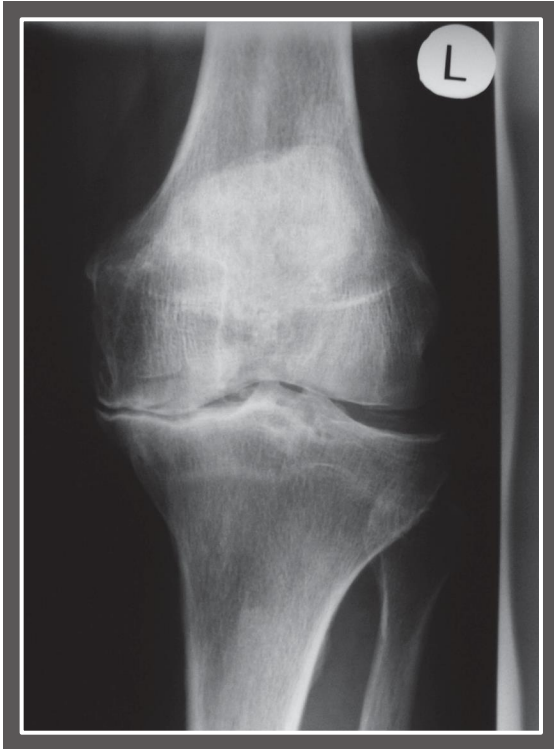

### Patient 1

Gauche :  
Avant, le 08  
Février 2003

Droite :  
Après, le 12  
Janvier 2004  
après MBST<sup>®</sup>



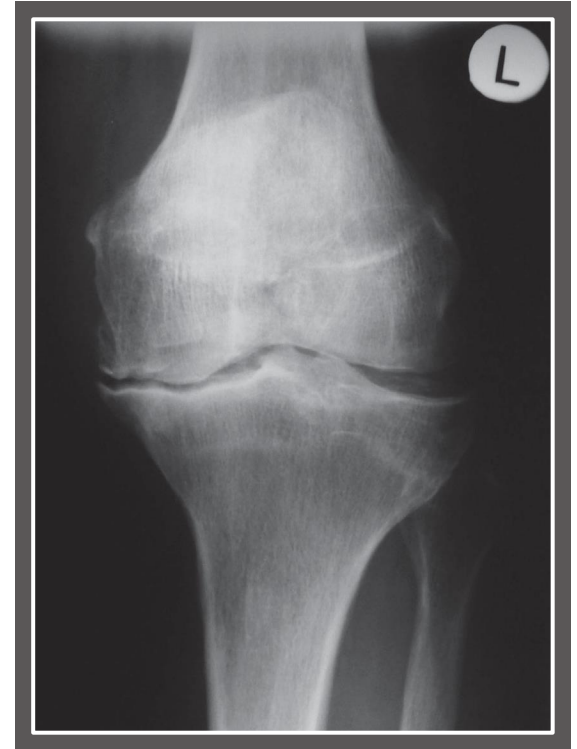

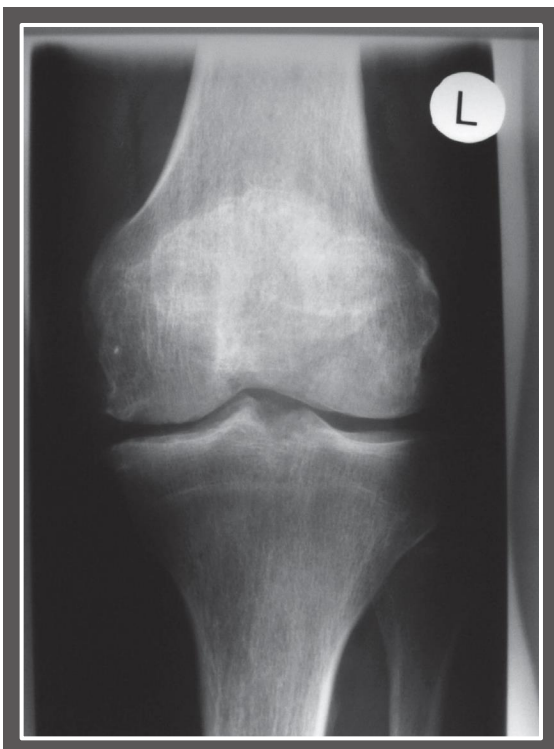

### Patient 2

Gauche :  
Avant, le 29  
Avril 2002

Droite :  
Après, le 12  
Janvier 2004  
Après MBST<sup>®</sup>

